



J . GIRON – P . FAJADET

H , 40 ans

AVP

Dyspnée +++ à 24H













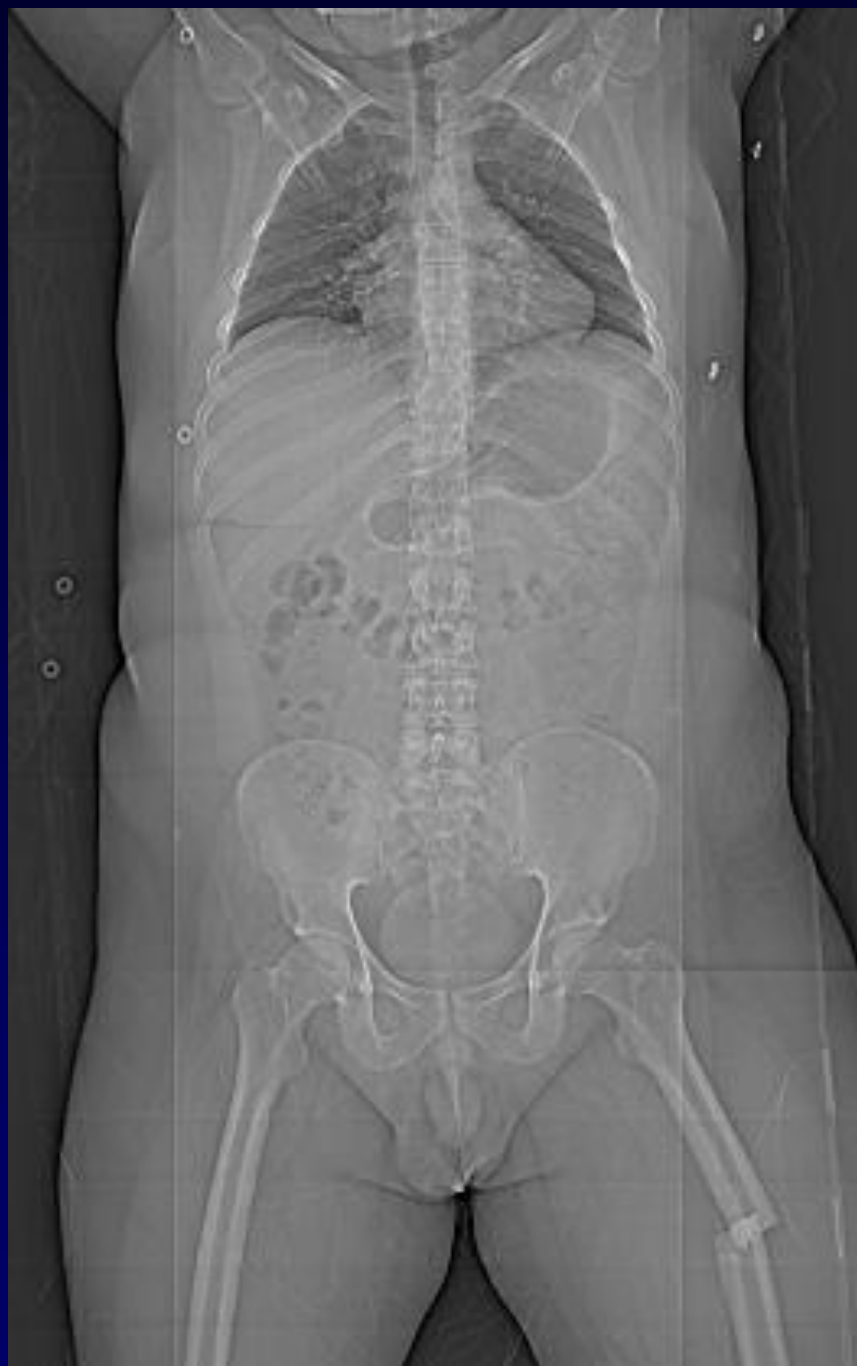

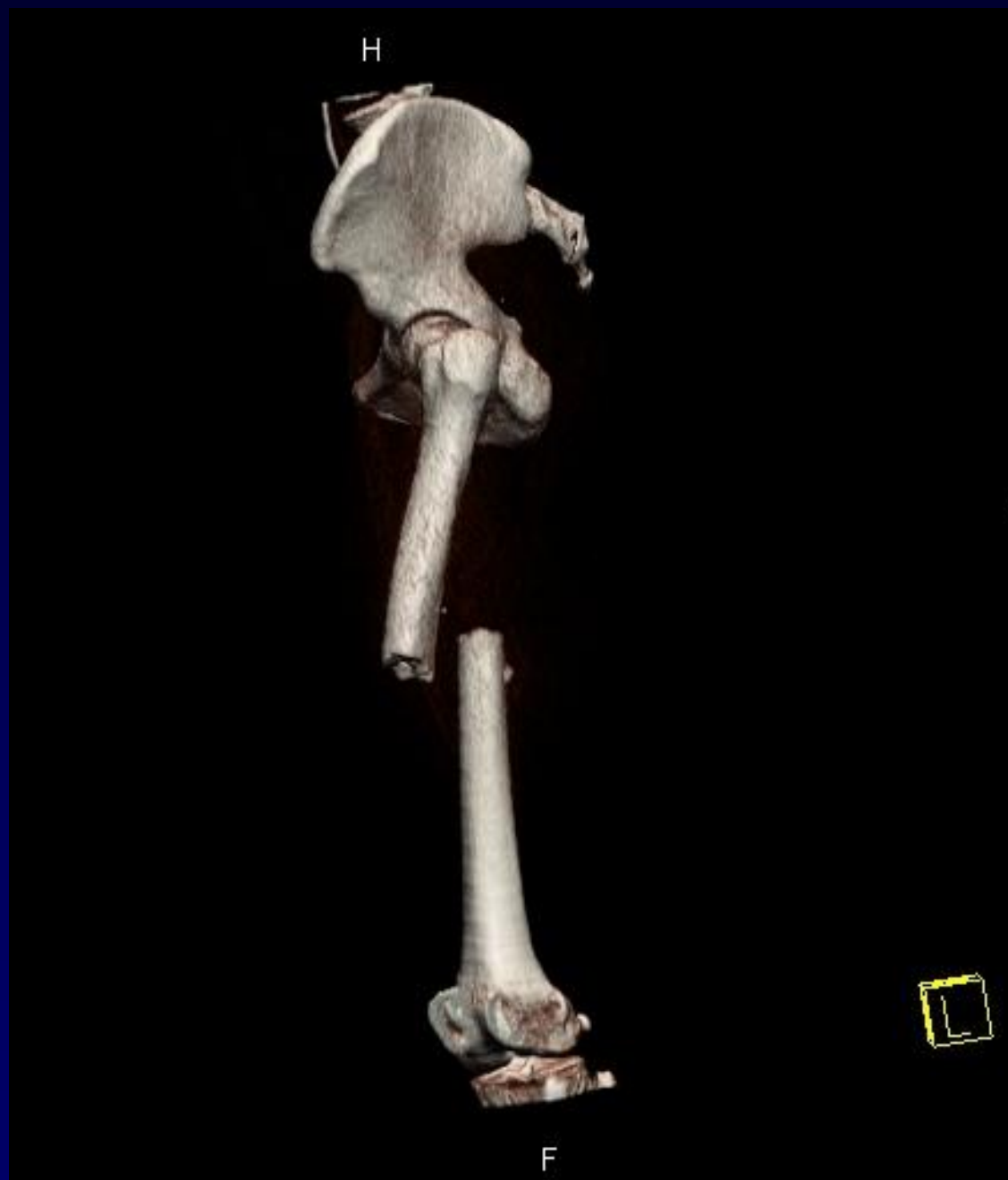

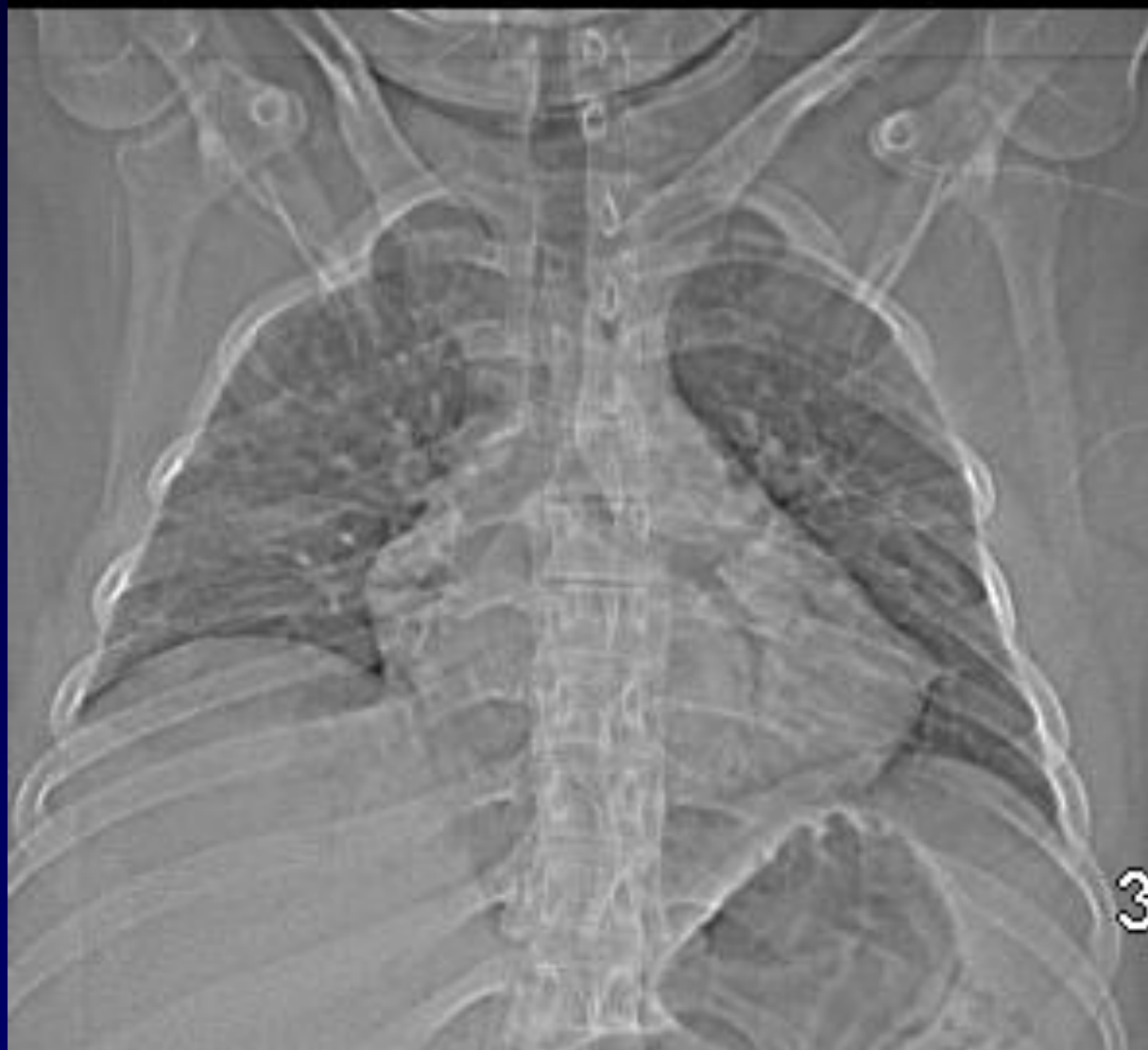

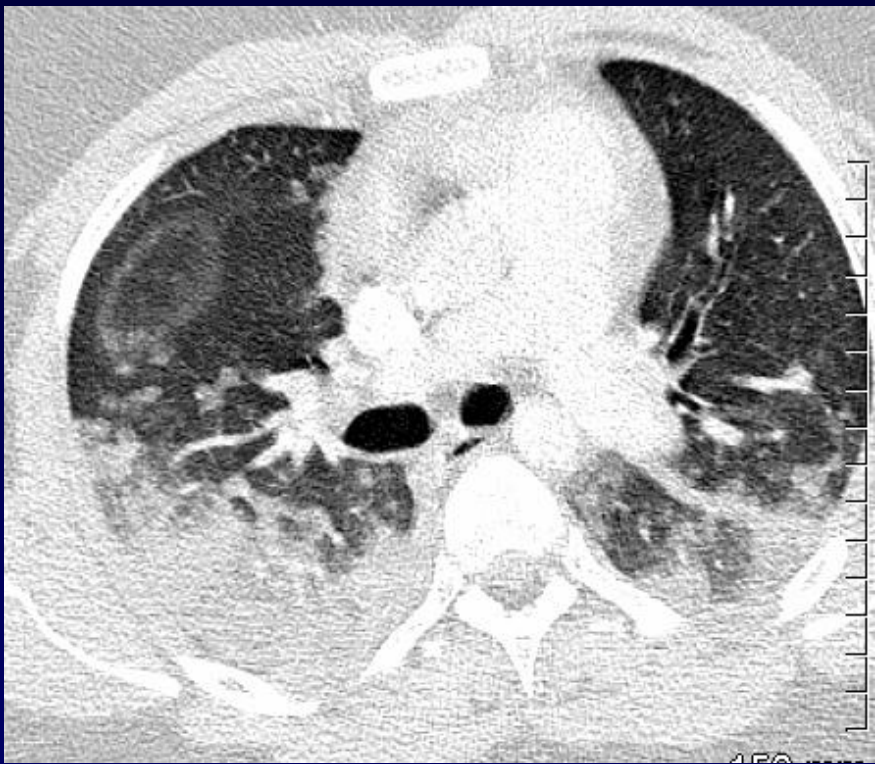

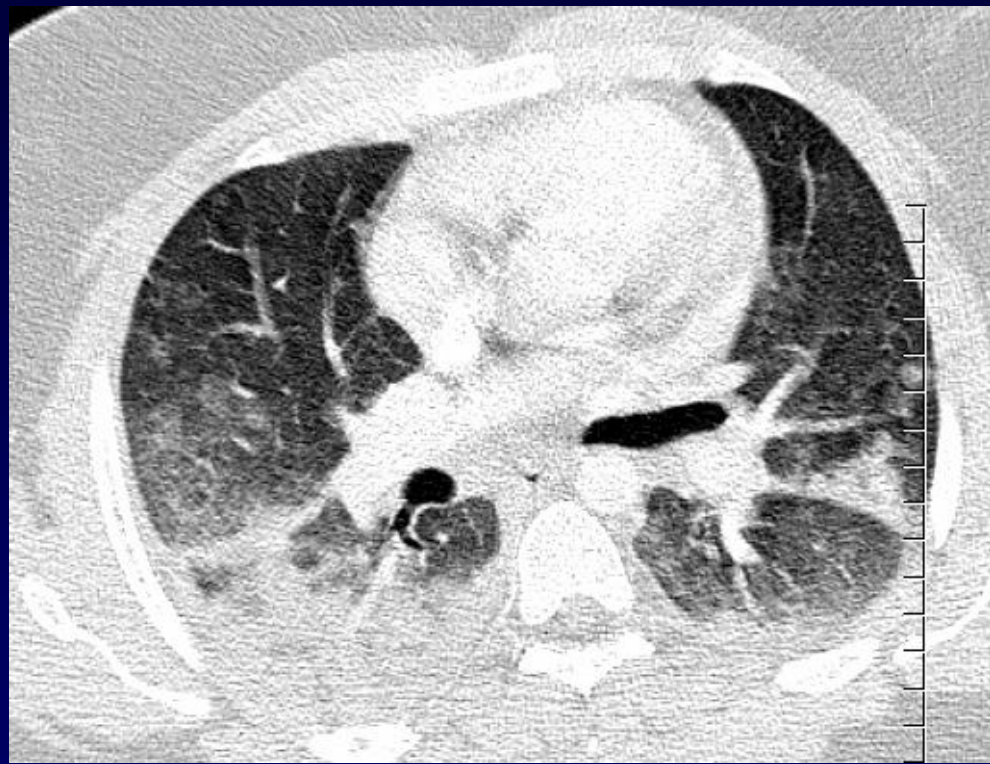

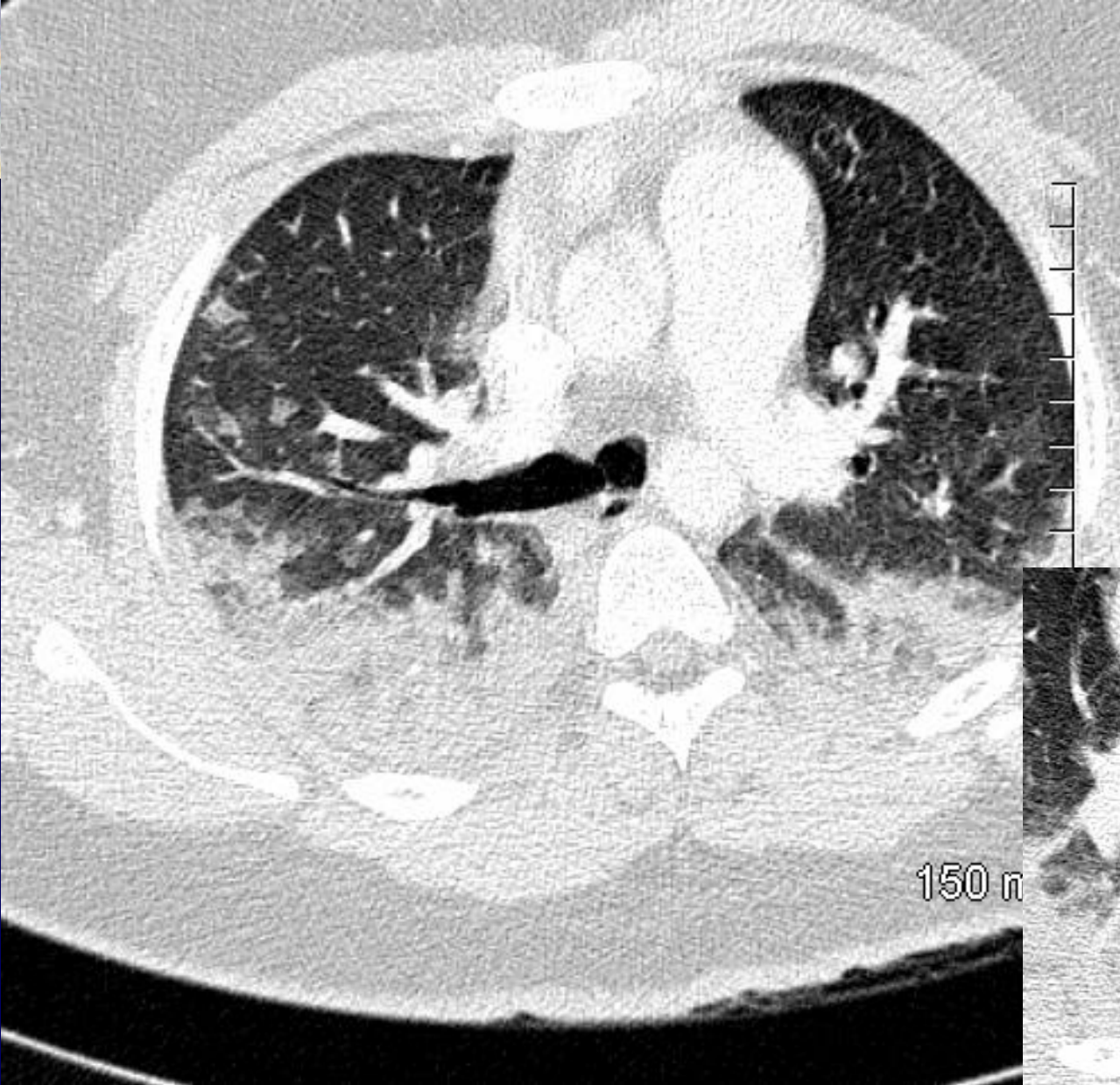

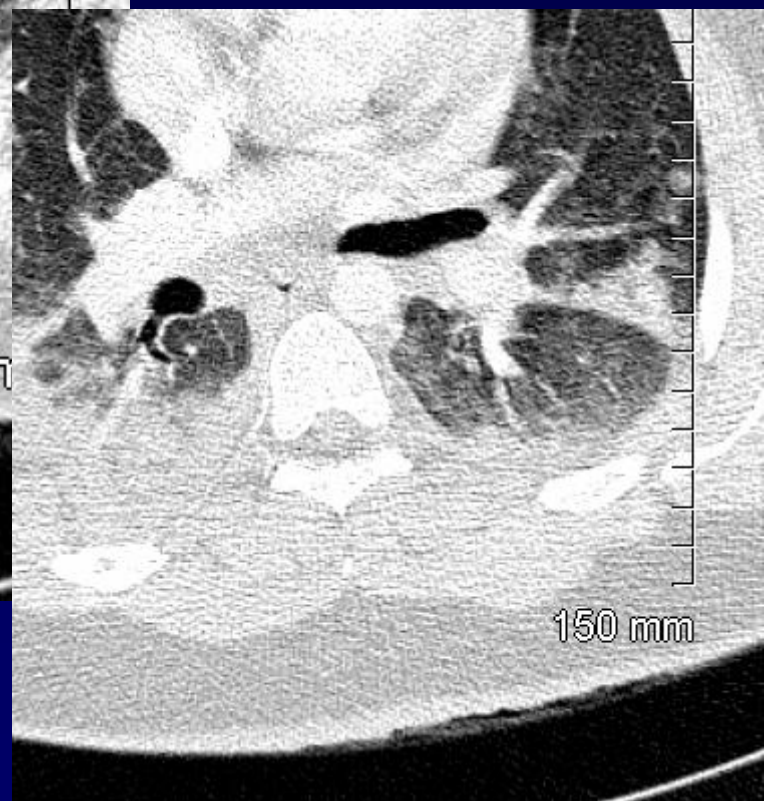

Diagnostic ?



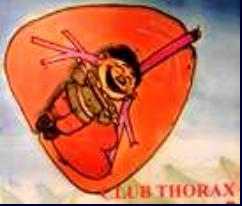

Diagnostic :

EMBOLIE GRAISSEUSE

DIAGNOSTIC : au fond de l'œil !!

Il s'agit en fait d'un **oedème lésionnel**
car les emboles sont micro et périphériques

